



DOTT. TOMMASO BARTALENA - CURRICULUM VITAE

e-mail: t.bartalena@email.it

LinkedIn: <https://it.linkedin.com/in/tommaso-bartalena-89a43a5a>

ResearchGate: https://www.researchgate.net/profile/Tommaso_Bartalena

DATI ANAGRAFICI ED ITER FORMATIVO

Il Dott. Tommaso Bartalena è nato a Bologna il 5 Novembre 1976. Dopo il **diploma di maturità scientifica** conseguito presso il Liceo Luigi Valeriani di Imola (BO) nel 1995, ha conseguito la **laurea in Medicina e Chirurgia** con 110/110 e lode presso l'Università degli studi di Bologna il 27 Luglio 2001 con una tesi dal titolo: "TC multi-slice nella patologia vascolare dell'addome".



Ha superato l'**esame di stato per l'abilitazione allo svolgimento della Professione Medica** nella prima sessione dell'anno 2002.

È iscritto all'**Albo dei Medici Chirurghi** della provincia di Bologna al numero 14640 dal 30 Gennaio 2003.



Ha conseguito il **diploma di Specializzazione in Radiodiagnostica** presso l'Università di Bologna l'8 Novembre 2005 con 70/70 e lode con una tesi dal titolo: "RM eco-planare total-body nella stadiazione e nel follow-up delle lesioni scheletriche dell'istiocitosi a cellule di Langerhans".



Visiting Fellow all'Università della California di San Diego (**UCSD**) nel periodo aprile-luglio 2005 con frequenza presso le sezioni di Radiologia Muscolo-Scheletrica del Prof. Donald Resnick e di Neuroradiologia del Prof. John Hesselink.



Ha conseguito il titolo di **dottore di ricerca in "Scienze Pneumo-Cardio-Toraciche di Interesse Medico e Chirurgico"** presso l'Università degli Studi di Bologna il 20 Aprile 2009 discutendo una tesi dal titolo: "Studio volumetrico del nodulo polmonare con TC multidetettore: influenza dei parametri di ricostruzione dell'immagine e dei software di analisi semiautomatica sui risultati della volumetria".



È autore di **35 articoli su riviste scientifiche internazionali**, coautore di **1 libro** ed autore di **63 contributi a corsi e congressi nazionali ed internazionali**. È stato **invited reviewer** per numerose riviste scientifiche internazionali.



Premio Pelizza dalla Sezione di Radiologia Pediatrica della SIRM per il miglior contributo scientifico su argomento pediatrico presentato da un radiologo italiano al congresso nazionale SIRM del 2004 per il lavoro: "RM eco-planare Total Body nella Stadiazione e nel follow-up delle lesioni scheletriche dell'istiocitosi a cellule di Langerhans".

ESPERIENZE PROFESSIONALI



Ha svolto attività scientifica ed assistenziale presso il servizio di **Radiologia III° del Policlinico S.Orsola-Malpighi di Bologna** diretto dal Prof. Giampaolo Gavelli da gennaio 2006 a dicembre 2008 in qualità di **dottorando di ricerca** e specialista **medico radiologo** con contratto libero professionale turnando in tutte le modalità diagnostiche (RX, ecografia, TC ed RM).



Ha svolto il ruolo di **tutor** per l'esame di Radiologia nel Corso di Laurea in Medicina e Chirurgia dell'**Università degli Studi di Bologna** per l'anno accademico 2007-2008.



Svolge attualmente attività di **medico radiologo libero professionista** occupandosi di ecografia, ecocolor doppler, radiologia tradizionale e risonanza magnetica presso il **Poliambulatorio Privato Zappi Bartalena** di Imola (BO) di cui è responsabile del servizio di radiologia dall'aprile del 2006 e del servizio RM dal gennaio del 2010.

SOCIETÀ SCIENTIFICHE

socio della **SIRM** (Società italiana di Radiologia Medica)



COMPETENZE LINGUISTICHE



Italiano (madre lingua)



Inglese (ottima conoscenza della lingua parlata e scritta anche in ambito scientifico)

COMPETENZE MEDICHE

- radiologia convenzionale - ecografia e color doppler - tomografia computerizzata
- risonanza magnetica - attestato BLSD (Basic Life Support Defibrillation)



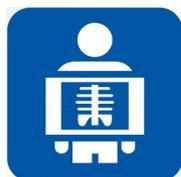

COMPETENZE INFORMATICHE

Conoscenza approfondita di numerosi software di visualizzazione, post-processing ed archiviazione di immagini medicali DICOM (Siemens Syngo, Fujifilm Console Advance, iQ-VIEW, ClearCanvas, K-PACS, RadiAnt DICOM Viewer).



Conoscenza approfondita del pacchetto LibreOffice e del linguaggio Star BASIC.



PUBBLICAZIONI SU RIVISTE SCIENTIFICHE



Caruso Lombardi A, Rinaldi MF, **Bartalena T**, Elmi F, Mughetti M.
Urinary Ascites Due to Retroperitoneal Fibrosis: A Case Report.
Acta Radiologica. 2007;48:119-121.



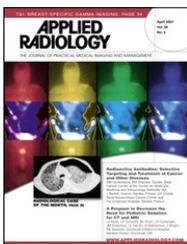

Bartalena T, Giannelli G, Paganelli F, Brusori S, Mattioli S.
Radiological Case of the Month. Cricopharyngeal Bar and Incarcerated Hiatal Hernia.
Applied Radiology. 2007;36:48H-48J.



Bartalena T, Rimondi R, Rossi G, Bianchi G, Alberghini M.
Low grade central chondrosarcoma of the fifth costotransverse joint: report of a case and review of the literature.
Australasian Radiology. 2007;51:B122-B125.



Bartalena T, Pascali E, Rinaldi MF, Marasco R, Bassi F, Alboni C, Gavelli G.
Transmigrated intrauterine device discovered 17 years after its insertion.
Australasian Radiology. 2007;51:B284-B286.



Faccani E, Mattioli S, Lugaresi ML, Di Simone MP, **Bartalena T**, Pilotti V.
Improving the surgery for sigmoid achalasia: long-term results of a technical detail.
European Journal of Cardio-Thoracic Surgery. 2007;32:827-833.



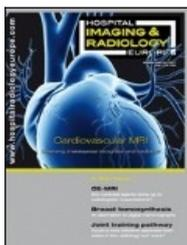

Bartalena T.
Incidental imaging findings: reporting too little too late?
Hospital Imaging & Radiology Europe. 2008;3(1):39-40.



Bartalena T, Oboldi D, Guidalotti PL, Rinaldi MF, Bertaccini P, Napoli G, Gavelli G.
Lung Perfusion in Patients With Pulmonary Hypertension (PH): Comparison Between MDCT Pulmonary Angiography With minIP Reconstructions and ^{99m}Tc-MAA Perfusion Scan.
Investigative Radiology. 2008;43:368-373.



Bartalena T, Giannelli G, Rinaldi MF, Rimondi E, Rinaldi G, Sverzellati N, Gavelli G.
Prevalence of thoracolumbar vertebral fractures on multidetector CT.
Underreporting by radiologists.
European Journal of Radiology. 2009;69:555-559.



Alboni C, Rosati F, Sansavini S, Bartalena T, Mancini F, De Iaco P, de Aloysio D, Orsini LF.
Sonographic three-dimensional power doppler appearance of a pseudoaneurysm of the uterine artery after cesarean delivery unsuccessfully treated with selective embolization.
Ultrasound in Obstetrics and Gynecology. 2009;33:614-616.



Rinaldi MF, Bartalena T, Giannelli G, Braccaioli L.
Swyer-James Syndrome: X-ray and MDCT findings.
The Internet Journal of Radiology. 2009;9(2).



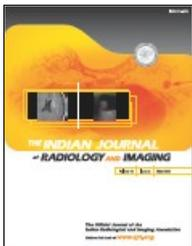

Bartalena T, Buia F, Borgonovi A, Rinaldi MF, Modolon C, Bassi F.
DISH of the cervical spine causing epiglottis impingement.
Indian Journal of Radiology and Imaging. 2009;19:132-134.



Bartalena T, Rinaldi MF, Rinaldi G, Zanzani S, Sverzellati N, Tani G, Sciutti R.
Ingested Aluminium Foreign Body.
European Journal of Radiology Extra. 2009;71:e23-e24.



Bartalena T, Rinaldi MF, Alboni C, Giannelli G, Leoni C, Rinaldi G.
Krukenberg Tumor from Gastric Adenocarcinoma: CT findings.
The Internet Journal of Radiology. 2009;10(1).



Bartalena T, Rinaldi MF, Sverzellati N, Allegri V, Fanti S.
Tract metastasis from previously unknown malignant pleural mesothelioma: a case report.
Cases Journal 2009;2:7834.



Sverzellati N, Rastelli A, Chetta A, Schembri V, Fasano L, Pacilli AM, Di Scioscio V, **Bartalena T**, De Filippo M, Zompatori M.
Airway malacia in chronic obstructive pulmonary disease: prevalence, morphology and relationship with emphysema, bronchiectasis and bronchial wall thickening.
European Radiology. 2009;19:1669-1678.



Bartalena T, Rinaldi MF, Rimondi E, Rossi G, Bartalena D.
Sunburn appearance on MRI.
The Internet Journal of Radiology. 2009;10(2).



Bartalena T, Rinaldi MF, Rossi G, Rossi G.
DISH and OPLL of the cervical spine.
EURORAD. 2009 Nov 20;Case 7936. URL: <http://www.eurorad.org/case.php?id=7936>



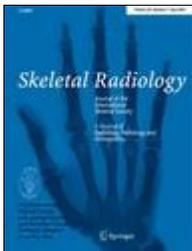

Rossi G, Rimondi E, **Bartalena T**, Gerardi A, Alberghini M, Staals EL, Errani C, Bianchi G, Toscano A, Mercuri M, Vanel D.
Selective Arterial Embolization of 36 Aneurysmal Bone Cysts of the Skeleton with N-2-Butyl Cyanoacrylate.
Skeletal Radiology. 2010;39:161-167.



Bartalena T, Rinaldi MF, De Luca C, Rimondi E.
Patellar tendon rupture: radiologic and ultrasonographic findings.
Western Journal of Emergency Medicine. 2010;11:90-91.



Rinaldi MF, **Bartalena T**, Braccaioli L, Sverzellati N, Mattioli S, Rimondi E, Rossi G, Zompatori M, Battista G, Canini R.
Three-dimensional analysis of pulmonary nodules: variability of semiautomated volume measurements between different versions of the same software.
La Radiologia Medica. 2010;115:403-412.



Rinaldi MF, **Bartalena T**, Giannelli G, Rinaldi G, Sverzellati N, Canini R, Gavelli G.
Incidental lung nodules on CT examinations of the abdomen: prevalence and reporting rates in the PACS era.
European Journal of Radiology. 2010;74:e84-e88.



Sverzellati N, De Filippo M, **Bartalena T**, Piciucchi S, Zompatori M.
High-resolution computed tomography in the diagnosis and follow-up of idiopathic pulmonary fibrosis.
La Radiologia Medica. 2010;115:526-538.



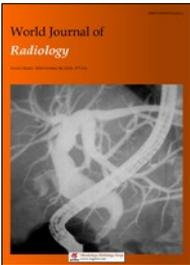

Bartalena T, Rinaldi MF, Modolon C, Braccaioli L, Sverzellati N, Rossi G, Rimondi E, Busacca M, Albisinni U, Resnick D.
Incidental vertebral compression fractures in imaging studies: lessons not learned by radiologists.
World Journal of Radiology. 2010;2:399-404.



Bartalena T, Rinaldi MF.
Hyperdense spleen after prolonged gold therapy.
Canadian Medical Association Journal. 2010;182:E858.



Bartalena T, Leoni C, Pastore Trossello M, Rinaldi MF, Cianfoni A, Caprara G, Sverzellati N, De Filippo M, Padovani R.
Hourglass cystic schwannoma of the trochlear nerve.
Acta Bio Medica Atenei Parmensis. 2010;81:147-150.



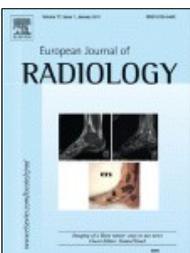

Rimondi E, Rossi G, **Bartalena T**, Ciminari R, Alberghini M, Ruggieri P, Errani C, Angelini A, Calabrò T, Abati CN, Balladelli A, Tranfaglia C, Mavrogenis AF, Vanel D, Mercuri M.
Percutaneous CT-guided biopsy of the musculoskeletal system: Results of 2027 cases.
European Journal of Radiology. 2011;77:34-42.



Rossi GR, Mavrogenis A, Rimondi E, Ciccarese F, Tranfaglia, Angelelli B, Fiorentini G, **Bartalena T**, Errani C, Ruggieri P, Mercuri M.
Selective arterial embolisation for bone tumours: experience of 454 cases.
La Radiologia Medica. 2011; 116:793-808.



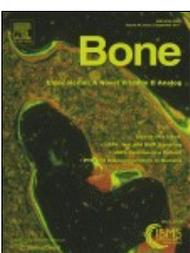

Diacinti D, Pisani D, Del Fiacco R, Francucci CM, Fiore CE, Frediani B, Barone A, **Bartalena T**, Cattaruzza MS, Guglielmi G, Diacinti D, Romagnoli E, Minisola S.
Vertebral morphometry by X-ray absorptiometry: which reference data for vertebral heights?
Bone. 2011; 49:526-536.



Luigetti M, Bartalena T, Pravatà E, Cianfoni A.
Spontaneous bilateral internal carotid artery dissection presenting with right hemifacial pain.
Headache. 2012; 52:1574-1575.



Luigetti M, Pravatà E, Bartalena T, Cianfoni A.
An Uncommon Cause of Headache Resolution: Spontaneous Ventriculostomy in Obstructive Hydrocephalus
Headache. 2013; 58:1356-1357.



Dell'Amore A, Asadi A, Bartalena T, Bini A, Stella F.
Thoracoscopic resection of a giant mediastinal parathyroid cyst.
General Thoracic and Cardiovascular Surgery. 2014; 62:444-450.



Facchini G, Di Tullio P, Battaglia M, Bartalena T, Tetta C, Errani C, Mavrogenis AF, Rossi G.
Palliative embolization for metastases of the spine.
European Journal Orthopaedic Surgery & Traumatology. 2016; 26:247-252.



Rossi G, Mavrogenis AF, Facchini G, Bartalena T, Rimondi E, Renzulli M, Andreone A, Durante S, Angelini A, Errani C.
How effective is embolization with N-2-butyl-cyanoacrylate for aneurysmal bone cysts?
International Orthopaedics. 2017; 41:1685-1692.



Voicu IP, Bartalena T.
Frontal osteoma-induced headache revealed by conventional radiography with a false negative MRI: Röntgen strikes back.
Headache. 2020; 60:615-616.



Danieli L, Roccatagliata L, Distefano D, Prodi E, Riccitelli GC, Diociasi A, Carmisciano L, Cianfoni A, Bartalena T, Kaelin-Lang A, Gobbi C, Zecca C, Pravatà E.
Nonlesional Sources of Contrast Enhancement on Postgadolinium “Black-Blood” 3D T1-SPACE Images in Patients with Multiple Sclerosis.
American Journal of Neuroradiology. 2022, 43:872-880.



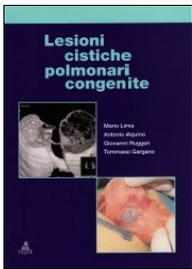

LIBRI

Coautore in:

Lima M, Ruggeri G, Aquino A, Gargano T.

Lesioni Cistiche polmonari congenite.

CLUEB 2005.

ISBN: 8849124244 ISBN-13: 9788849124248

Reviewer per le seguenti riviste scientifiche internazionali:

- Archives of Gynecology and Obstetrics
- Cancer Therapy
- Indian Journal of Radiology and Imaging
- Investigative Radiology
- Journal of Clinical Medicine and Research
- Journal of Medical Case Reports
- Journal of Postgraduate Medicine
- Maturitas
- SpringerPlus
- Tumori Journal
- World Journal of Gastroenterology
- World Journal of Radiology (membro dell'Editorial Board)
- World Journal of Surgical Oncology



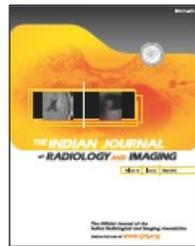

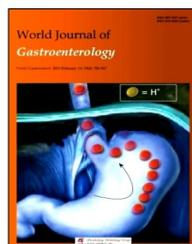

COMUNICAZIONI ORALI E POSTER A CORSI E CONGRESSI



Bartalena T, Canella A, Basile B, Carfagnini F, Sciutti R, Tani G
RM Eco-planare total-body nella stadiazione e nel follow-up delle lesioni scheletriche dell'istiocitosi a cellule di Langerhans.

41° Congresso Nazionale SIRM.
Palermo, 7-11 maggio 2004.



Basile B, Sciutti R, Tani G, Canella A, Vivacqua D, Bartalena T
La risonanza magnetica fetale nelle formazioni espansive del collo: utilità nella pianificazione del parto.

41° Congresso Nazionale SIRM.
Palermo, 7-11 maggio 2004.



Ahmed Sheikh Maye H, Bartalena T, Toscano B, Caldarelli S, Lusa M, Sciascia N
Valore dell'uro TC nelle complicanze urologiche del rene trapiantato.

41° Congresso Nazionale SIRM.
Palermo, 7-11 maggio 2004.



Diacinti D, Francucci CM, Fiore CE, Pennisi P, Rossini M, Barone A, Giusti A, Rini GB, Bruno D, Frediani B, Bartalena T, Del Fiacco R, Minisola S, D'Erasmus E, Mazzuoli GF.

Poster. Morphometric x-ray absorptiometry (MXA) reference values: relationship between vertebral heights, age and years since menopause.
6th European Congress on Clinical and Economic Aspects of Osteoporosis and Osteoarthritis.

Vienna, 15-18 marzo 2006.



Bartalena T

L'imaging dell'ipertensione arteriosa polmonare.

Meeting di Diagnostica Integrata del Torace: Ipertensione Arteriosa Polmonare.
Ospedale Bellaria. Bologna, 25 ottobre 2006.



Bartalena T

Role of multidetector CT in the diagnosis and clinical management of pulmonary hypertension.

Doctorate Rounds 2006.

Società Medica Chirurgica di Bologna. Bologna, 24 novembre 2006.



Bartalena T

L'ipertensione arteriosa polmonare: clinica e imaging.

Novità radiologiche e casi clinici.

Eccellenza nella TC multidetettore.

Golden Tulip Hotel. Bologna. 1-2 Marzo 2007.



Bartalena T

Imaging Findings in Chronic Thromboembolic Pulmonary Hypertension.

Master Degree on Pulmonary Vascular Diseases.

Bologna, 28 marzo 2007.

Mandrioli M, Mattioli S, Lugaresi ML, Pilotti V, **Bartalena T**

Poster. Risultati a distanza della terapia chirurgica delle ernie gastriche iatali paraesofagee e miste.

XXII Congresso Nazionale GISMAD.

Gardone Riviera, 27-28 aprile 2007.



Aramini B, Mattioli S, Lugaresi ML, Di Simone MP, **Bartalena T**, Ferruzzi F

Poster. Prolasso Gastro-esofageo.

XXII Congresso Nazionale GISMAD.

Gardone Riviera, 27-28 aprile 2007.



Faccani E, Mattioli S, Lugaresi ML, Di Simone MP, **Bartalena T**, Pilotti V

Poster. Innovazioni nella chirurgia dell'acalasia sigmoidea: risultati a distanza di una variante tecnica.

XXII Congresso Nazionale GISMAD.

Gardone Riviera, 27-28 aprile 2007.



Bartalena T, Guidalotti PL, Oboldi D, Rinaldi MF, Bertaccini P, Napoli G, Gavelli G

Lung Perfusion in Patients with Pulmonary Arterial Hypertension (PAH):

Comparison Between MDCT Pulmonary Angiography with minIP

Reconstructions and 99mTc-MAA Perfusion Scan.

European Society of Thoracic Imaging and Fleischner Society Second Joint Meeting.

Atene, 8-10 giugno 2007.



Napoli G, Oboldi D, Bertaccini P, **Bartalena T**, De Luca F, Gavelli G
Prevalence of Parenchymal Abnormalities on MDCT in Patients with Pulmonary Arterial Hypertension of Different Etiologies.
European Society of Thoracic Imaging and Fleischner Society Second Joint Meeting.
Atene, 8-10 giugno 2007.



Faccani E, Mattioli S, Lugaresi ML, Di Simone MP, **Bartalena T**, Pilotti V
Improving the Surgery for Sigmoid Achalasia: Long Term Results of a Technical Detail.
ESTS 15th European Conference on General Thoracic Surgery.
Leuven, 3-6 giugno 2007.



Bartalena T
Diagnosi e terapia della ipertensione arteriosa polmonare.
Convegno "Ipertensione polmonare: impostazione diagnostico-terapeutica"
Villa Maria Cecilia Hospital. Cotignola (RA). 13 Luglio 2007.



Lugaresi ML, Mattioli S, Mandrioli M, Pilotti V, D'Ovidio F, **Bartalena T**
Long Term Results of Surgery for Paraesophageal and Mixed Types of Hiatus Hernias.
ESE 2007 - European Society of Esophagology meeting.
Dublino, 13-15 settembre 2007.



Aramini B, Mattioli S, Lugaresi ML, Di Simone MP, **Bartalena T**, Ferruzzi L
The Gastroesophageal Prolapse in Gerd: Clinical Patterns and Surgical Outcome.
ESE 2007 - European Society of Esophagology meeting.
Dublino, 13-15 settembre 2007.



Alboni C, Rosati F, Sansavini S, Cappelli A, **Bartalena T**, Zucchini N, Galaverni MC, De Iaco P, de Aloysio D, Orsini LF
Poster. Three-dimensional power Doppler angiography in the diagnosis of pseudoaneurysm of the uterine artery.
17th World Congress on Ultrasound in Obstetrics and Gynecology.
Firenze, 7-11 Ottobre 2007.



Bartalena T

Prevalence of thoracolumbar vertebral fractures on multidetector CT. Underreporting by radiologists.

Doctorate Rounds 2007.

Società Medica Chirurgica di Bologna. Bologna, 14 dicembre 2007.



Bartalena T

Radiology Imaging in PAH and CTPH.

Master Degree on Pulmonary Vascular Diseases.

Bologna, 27 febbraio 2008.



Rimondi E, Malaguti M, Ciminari R, Rossi G, Durante S, **Bartalena T**

Infiltrazione percutanea TC-guidata di corticosteroidi nel trattamento delle localizzazioni ossee dell'istiocitosi a cellule di Langerhans (ICL): esperienze iniziali.

43° Congresso Nazionale SIRM.

Roma, 23-27 maggio 2008.



Rinaldi MF, **Bartalena T**, Giannelli G, Rinaldi G, Sverzellati N, Gavelli G

Riscontro incidentale di noduli polmonari in esami TC dell'addome. Possibili implicazioni medico-legali nell'era del PACS.

43° Congresso Nazionale SIRM.

Roma, 23-27 maggio 2008.

Bartalena T

Diagnostica radiologica: esami di II livello?

Corso di Aggiornamento. Diagnosi e Cura della Patologia Endometriosica.

Sassuolo, 4 e 11 ottobre 2008.



Bartalena T

Influence of reconstruction interval of MDCT images on computer-assisted lung nodule volumetry and PACS storage.

Doctorate Rounds 2008.

Società Medica Chirurgica di Bologna. Bologna, 19 dicembre 2008.



Rinaldi MF, Bartalena T, Braccaioli L, Sverzellati N, Mattioli S, Battista G, Zompatori M, Canini R

Poster. Variability of semiautomated volume measurements between different versions of the same CT lung nodule volumetry software.

2nd World Congress of Thoracic Imaging and Diagnosis in Chest Disease.
Valencia, 30 maggio - 2 giugno 2009.



Bartalena T, Giannelli G, Rinaldi MF, Rossi G, Rimondi E, Sverzellati N, Braccaioli L, Gavelli G

Poster. Prevalence of thoracolumbar vertebral fractures on multidetector CT. Underreporting by radiologists.

2nd World Congress of Thoracic Imaging and Diagnosis in Chest Disease.
Valencia, 30 maggio - 2 giugno 2009.



Rinaldi MF, Bartalena T, Giannelli G, Sverzellati N, Rimondi E, Rossi G, Canini R, Gavelli G.

Poster. Incidental lung nodules on CT examinations of the abdomen: prevalence and reporting rates in the PACS era.

2nd World Congress of Thoracic Imaging and Diagnosis in Chest Disease.
Valencia, 30 maggio - 2 giugno 2009.



Bartalena T, Rinaldi MF, Braccaioli L, Sverzellati N, Mattioli S, Battista G, Zompatori M, Canini R

Reducing the number of thin-section CT images of the chest by using wider reconstruction intervals: effects on image quality of multiplanar and 3D reformations and lung nodule volumetry results.

2nd World Congress of Thoracic Imaging and Diagnosis in Chest Disease.
Valencia, 30 maggio - 2 giugno 2009.



Bartalena T, Giannelli G, Rinaldi MF, Rossi G, Rimondi E, Sverzellati N, Braccaioli L, Gavelli G

Prevalenza delle fratture vertebrali osteoporotiche negli studi con TC multidetettore. Reperti incidentali frequenti ma spesso ignorati.

Congresso Nazionale Sezione di Radiologia Muscoloscheletrica SIRM.
Genova, 11 giugno 2009.



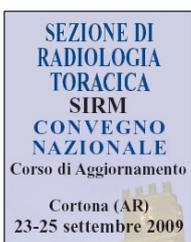

Bartalena T, Rinaldi MF, Modolon C, Braccaioli L, Rossi G, Rimondi E, Busacca M, Albisinni U

Fratture vertebrali osteoporotiche incidentali misconosciute negli studi Rx e TC del torace: una lezione non ancora assimilata dai radiologi.

Convegno Nazionale Sezione di Radiologia Toracica SIRM.
Cortona, 23-25 settembre 2009.



Rinaldi MF, **Bartalena T**, Braccaioli L, Sverzellati N, Mattioli S, Rimondi E, Rossi G, Zompatori M, Battista G, Canini R
Analisi tridimensionale dei noduli polmonari: variabilità delle misurazioni volumetriche semiautomatiche tra differenti versioni dello stesso software.
Convegno Nazionale Sezione di Radiologia Toracica SIRM.
Cortona, 23-25 settembre 2009.



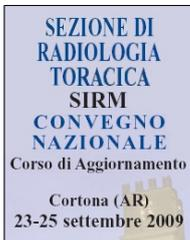

Bartalena T, Rinaldi MF, Braccaioli L, Sverzellati N, Mattioli S, Rossi G, Rimondi E, Zompatori M, Battista G, Canini R
Ridurre il numero di immagini a strato sottile negli esami TCMD del torace usando intervalli di ricostruzione più ampi: effetto sulla qualità delle ricostruzioni MPR e 3D-VR ed influenza sull'analisi volumetrica dei noduli polmonari.
Convegno Nazionale Sezione di Radiologia Toracica SIRM.
Cortona, 23-25 settembre 2009.



Bartalena T
Variabilità delle misurazioni volumetriche: influenza dei parametri di ricostruzione e del tipo di software impiegato.
Workshop. Il nodulo polmonare di piccole dimensioni.
Cotignola, 2 ottobre 2009.



Rossi G, Rimondi E, **Bartalena T**, Braccaioli L, Ravazzolo G, Toscano A, Tognetti A, Tetta C, Angelini A
Ruolo del radiologo interventista nel controllo delle emorragie post-chirurgiche in ortopedia.
Incontri Mensili sulla Ricerca Traslazionale. VII Edizione. 4° Incontro.
Istituto Ortopedico Rizzoli. Bologna, 8 ottobre 2009.



Rossi G, Rimondi E, Ciminari R, **Bartalena T**, Braccaioli L, Vanel D
Selective Arterial Embolization of Bone Metastases with N-2-butyl Cyanoacrylate: Results in 255 Cases.
RSNA 2009.
Chicago, 29 novembre - 4 dicembre 2009.



Bartalena T.
Le nuove possibilità della risonanza magnetica.
Incontro Scientifico-Conviviale: Le nuove possibilità della risonanza magnetica.
Hotel Molino Rosso. Imola, 20 febbraio 2010.



Bartalena T, Rinaldi MF, Modolon C, Braccaioli L, Sverzellati N, Rossi G, Rimondi E, Busacca M, Albisinni U
Incidental osteoporotic fractures in radiologic studies: lessons not learned by radiologists. A review of the literature.
ECR 2010. European Congress of Radiology.
Vienna, 4-8 marzo 2010.



Bartalena T.
La diagnostica per immagini della gonartrosi.
Corso Teorico-Pratico d'Infiltrazione Intrarticolare del Ginocchio con Acido Ialuronico.
Imola, 29 Aprile 2010.



Rossi G, Rimondi E, Braccaioli L, **Bartalena T**, Angelini A, Ruggieri P.
L'embolizzazione arteriosa selettiva nelle metastasi ossee: risultati in 270 casi.
44° Congresso Nazionale SIRM.
Verona, 11-15 giugno 2010.



Rossi G, Rimondi R, **Bartalena T**, Errani C, Missiroli M, Mercuri M.
L'embolizzazione arteriosa selettiva nel controllo delle emorragie post-chirurgiche in ortopedia.
44° Congresso Nazionale SIRM.
Verona, 11-15 giugno 2010.



Bartalena T.
Diagnostica radiologica ed ecografica articolare e del rachide.
Corso Teorico Pratico Terapia Infiltrativa ed Ossigeno-Ozono Terapia
Imola, 12 novembre 2011.

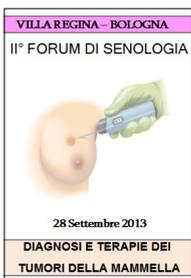

Bartalena T.
Risonanza Magnetica.
II° Forum di Senologia. Diagnosi e Terapie dei Tumori della Mammella.
Villa Regina. Bologna, 28 settembre 2013.



Bartalena T, Rinaldi MF, Pravatà E, Cianfoni A, Rimondi E, Rossi G, Bartalena D.
Isotropic T2-weighted imaging of the spine with SPACE sequences: a pictorial review and post-processing tutorial.

ESMRMB 2013. 30th Annual Scientific Meeting.
Tolosa, 3-5 ottobre 2013.



Bartalena T, Rinaldi MF, Pravatà E, Cianfoni A, Rimondi E, Rossi G, Bartalena L, Bartalena D.

Value of VIBE T1-weighted sequences with fat suppression for the diagnosis of lumbar spondylolysis.

ESMRMB 2013. 30th Annual Scientific Meeting.
Tolosa, 3-5 ottobre 2013.



Bartalena T, Rinaldi MF, Pravatà E, Cianfoni A, Rimondi E, Rossi G, Bartalena L, Bartalena D.

Added value of sacral coronal sequences in routine MRI of the lumbar spine.

ESMRMB 2013. 30th Annual Scientific Meeting.
Tolosa, 3-5 ottobre 2013.



Bartalena T, Rinaldi MF, Pravatà E, Cianfoni A, Bartalena L, Bartalena D.

RM total-body senza mdc in meno di 1 ora con sequenze morfologiche, DWI ed angio-RM usando l'imaging parallelo: la nostra esperienza su soggetti asintomatici.

46° Congresso Nazionale SIRM.
Firenze, 22-25 maggio 2014.



Bartalena T, Rinaldi MF, Pravatà E, Cianfoni A, Bartalena L, Bartalena D.

Black blood imaging del poligono di Willis con sequenze SPACE T2. Correlazione con le immagini TOF. Esperienza iniziale.

46° Congresso Nazionale SIRM.
Firenze, 22-25 maggio 2014.



Bartalena T, Rinaldi MF, Pravatà E, Cianfoni A, Rimondi E, Bartalena L.

Localizers a confronto: vantaggi delle sequenze Single Shot Turbo Spin Echo T2 pesate rispetto alle Spoiled Gradient Echo T1 pesate nella pianificazione degli esami RM.

46° Congresso Nazionale SIRM.
Firenze, 22-25 maggio 2014.



Bartalena T, Rinaldi MF, Rimondi E, Rossi G, Bartalena L, Bartalena D.
Periartrite calcifica gleno-omerale in RM: valore delle sequenze TrueFISP T2 con eccitazione dell'acqua.

46° Congresso Nazionale SIRM.
Firenze, 22-25 maggio 2014.



Bartalena T, Rinaldi MF, Pravatà E, Cianfoni A, Rimondi E, Bartalena L.
Imaging isotropico T2-pesato del rachide con sequenze SPACE: applicazioni cliniche e guida al post-processing.

46° Congresso Nazionale SIRM.
Firenze, 22-25 maggio 2014.



Bartalena T, Rinaldi MF, Pravatà E, Cianfoni A, Rimondi E, Bartalena L.
Valore aggiunto delle sequenze coronali mirate sull'osso sacro nello studio RM del rachide lombare.

46° Congresso Nazionale SIRM.
Firenze, 22-25 maggio 2014.



Bartalena T, Rinaldi MF, Pravatà E, Cianfoni A, Rossi G, Bartalena L.
Utilizzo delle sequenze VIBE T1 con soppressione del grasso nei casi di spondilolisi lombare.

46° Congresso Nazionale SIRM.
Firenze, 22-25 maggio 2014.



Facchini G, Rossi G, Rimondi E, Spinnato P, Filonzi G, **Bartalena T**, Errani C, Bazzocchi A.

Selective arterial embolisation for hemangiomas.

ECR 2015. European Congress of Radiology.
Vienna, 4-8 marzo 2015.



Bartalena T, Bartalena L, Rinaldi MF, Rimondi E, Facchini G, Resnick D.
Tomosintesi della mano e del polso utilizzando un apparecchio mammografico digitale: esperienza iniziale e confronto con la tecnica Rx convenzionale.

47° Congresso Nazionale SIRM.
Napoli, 15-18 settembre 2016.



Bartalena T, Bartalena L, Rinaldi MF, Rimondi E, Facchini G, Rossi G.
Centatura RM della spalla più semplice utilizzando localizers HASTE T2 inclinati a 45°.

47° Congresso Nazionale SIRM.
Napoli, 15-18 settembre 2016.



Bartalena T, Bartalena L, Rinaldi MF, Pravatà E, Panara V, Cianfoni A.
Utilizzo della bobina body flex nelle RM del rachide dorsale e lombare: un semplice accorgimento per aumentare il rapporto segnale/rumore.

47° Congresso Nazionale SIRM.
Napoli, 15-18 settembre 2016.



Bartalena T, Bartalena L, Rinaldi MF, Pravatà E, Panara V, Cianfoni A.
Imaging volumetrico dell'encefalo dopo mdc: valore aggiunto delle sequenze VIBE T1 SPAIR.

47° Congresso Nazionale SIRM.
Napoli, 15-18 settembre 2016.



Bartalena T, Bartalena L, Rinaldi MF, Sverzellati N, Rimondi E, Rossi G.
Utilizzo delle sequenze VIBE T1 con ricostruzioni MIP per la visualizzazione di lesioni nodulari polmonari di piccole dimensioni in RM.

47° Congresso Nazionale SIRM.
Napoli, 15-18 settembre 2016.



Bartalena T, Bartalena L, Rinaldi MF, Pravatà E, Panara V, Cianfoni A.
Sequenze assiali MEDIC T2* sul midollo cervico-dorsale: riduzione degli artefatti da movimento mediante bande di saturazione "ad X".

47° Congresso Nazionale SIRM.
Napoli, 15-18 settembre 2016.



Bartalena T, Bartalena L, Rinaldi MF, Rimondi E, Facchini G, Rossi G.
Proiezioni radiografiche assiali di spalla, ginocchio ed anca: come acquisirle in modo semplice anche senza disporre di un apparecchio pensile.

47° Congresso Nazionale SIRM.
Napoli, 15-18 settembre 2016.



Bartalena T.

La testa: diagnostica per immagini.

INSALUTE. Calendario 2018. Conoscere = Prevenire. La testa.

Imola, 1 gennaio 2018.



Facchini G, Spinnato P, **Bartalena T**, Errani C, Rossi G.

Selective arterial embolization with N-butyl-cyanoacrylate (NBCA) for bone metastases: should the radiologist be afraid of Adamkiewicz artery (AA)?

CIRSE 2018.

Lisbona, 22-25 settembre 2018.



Facchini G, Spinnato P, **Bartalena T**, Errani C, Albisinni U, Rossi G.

Embolizzazione arteriosa selettiva per le lesioni ossee del rachide: il radiologo interventista deve avere paura dell'arteria di Adamkiewicz?

48° Congresso Nazionale SIRM.

Genova, 8-11 novembre 2018.